

Pierre FAJADET

F, 51 ans

Cl: RAS

Bio: perturbation fer, albumine









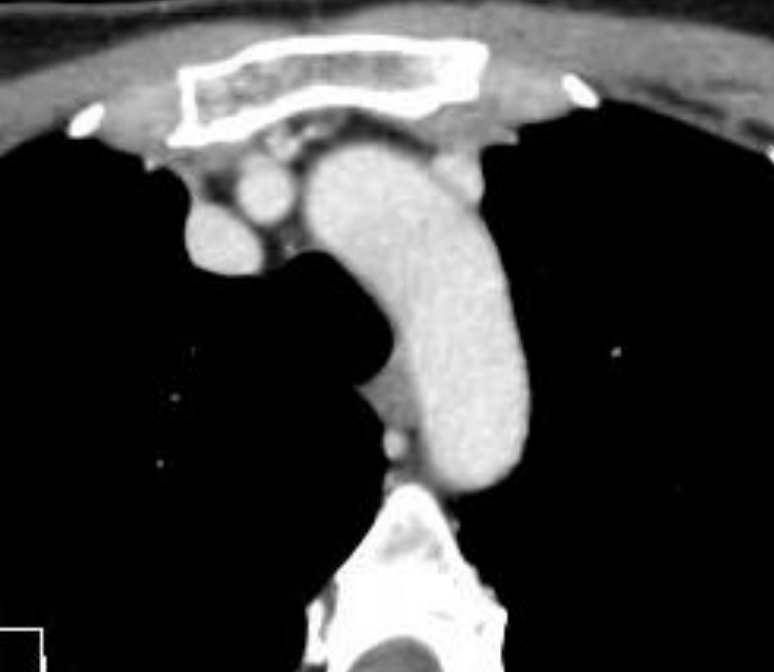

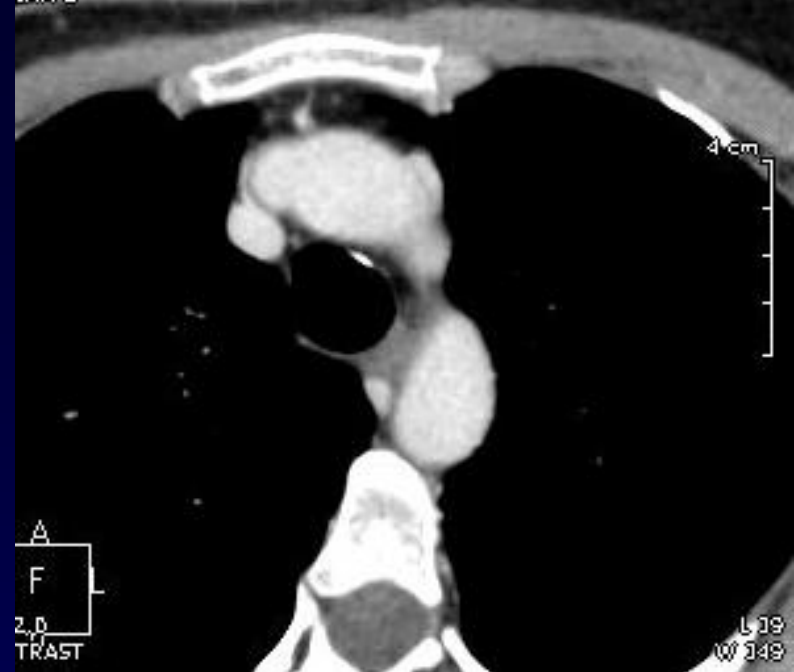

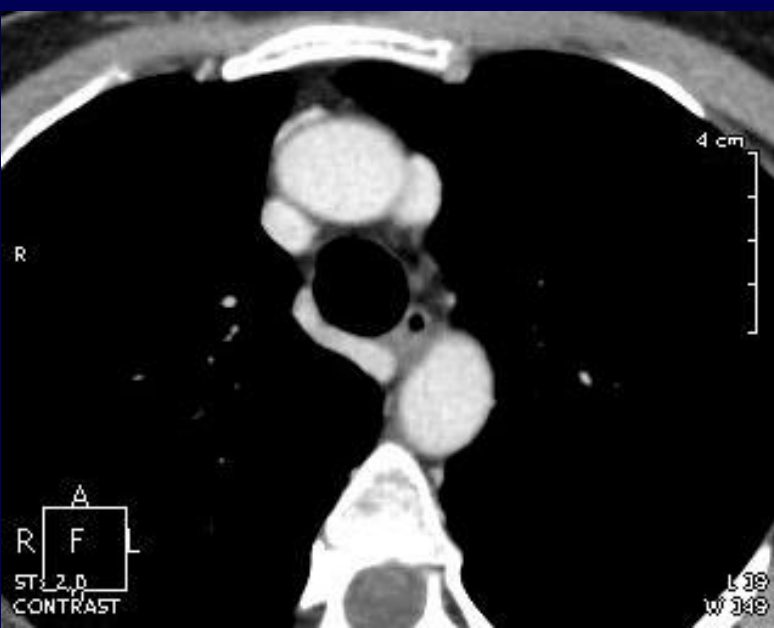

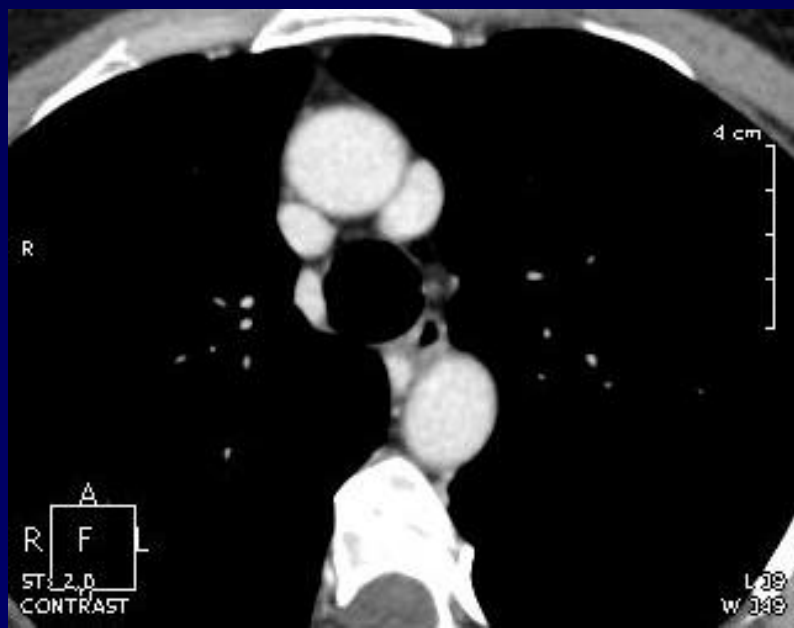

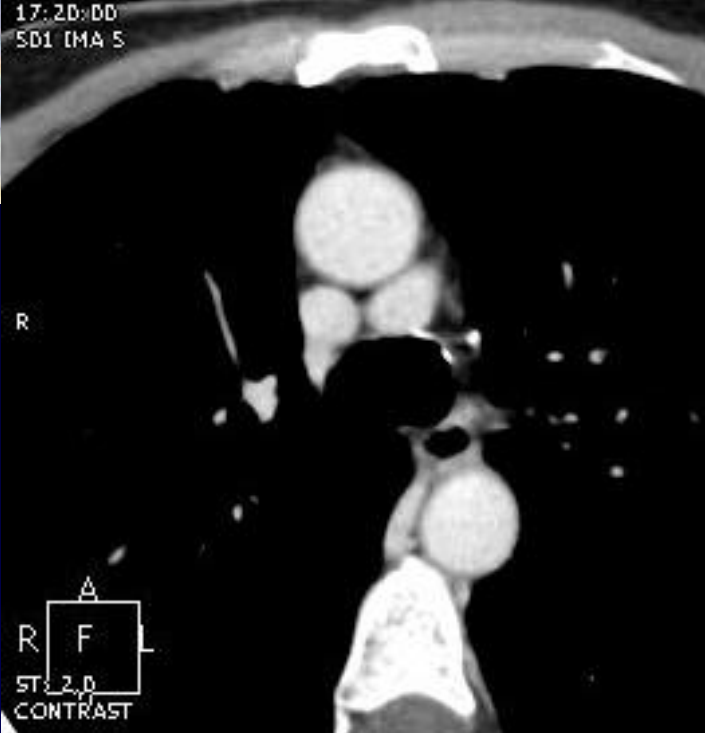

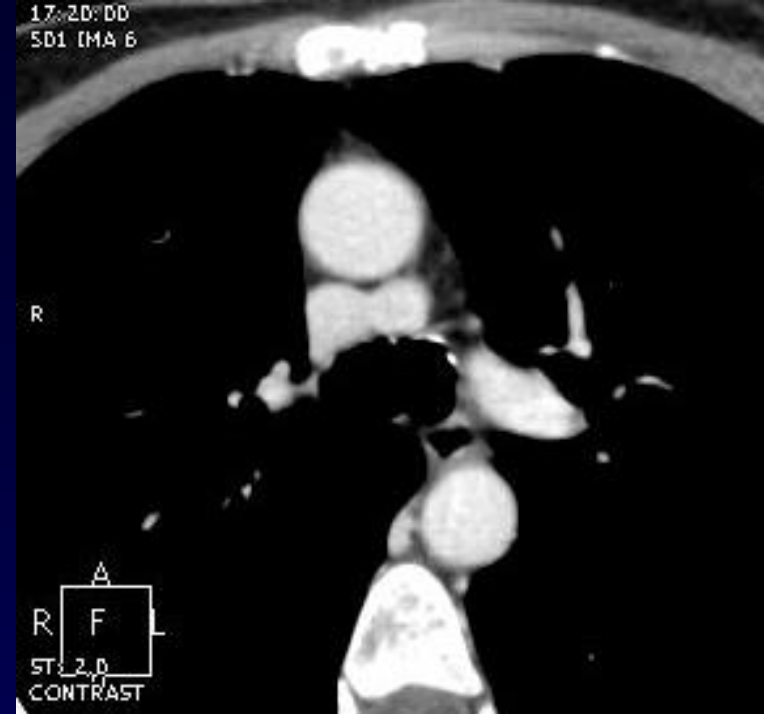

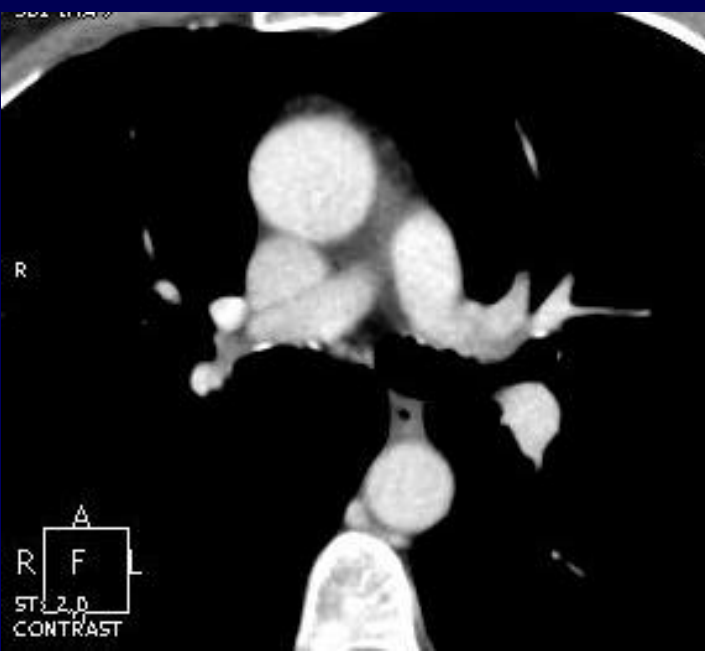

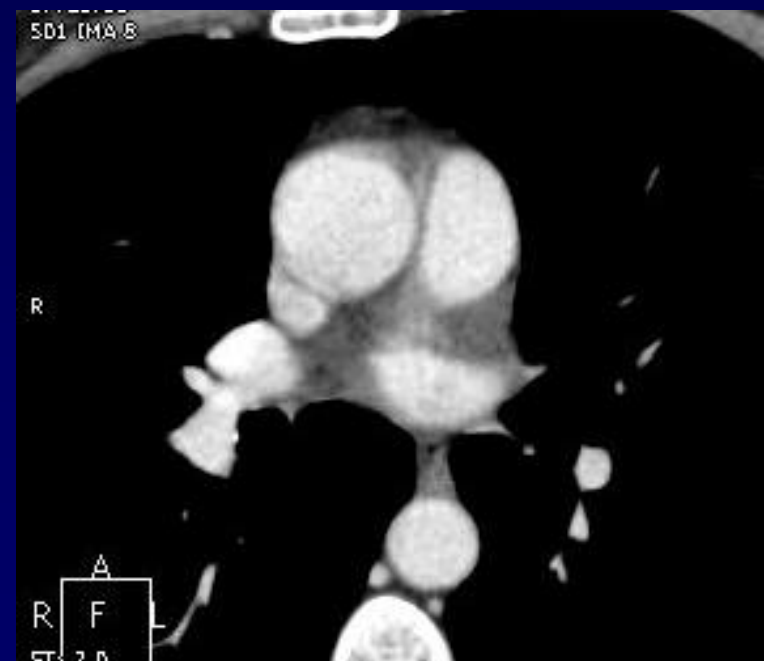

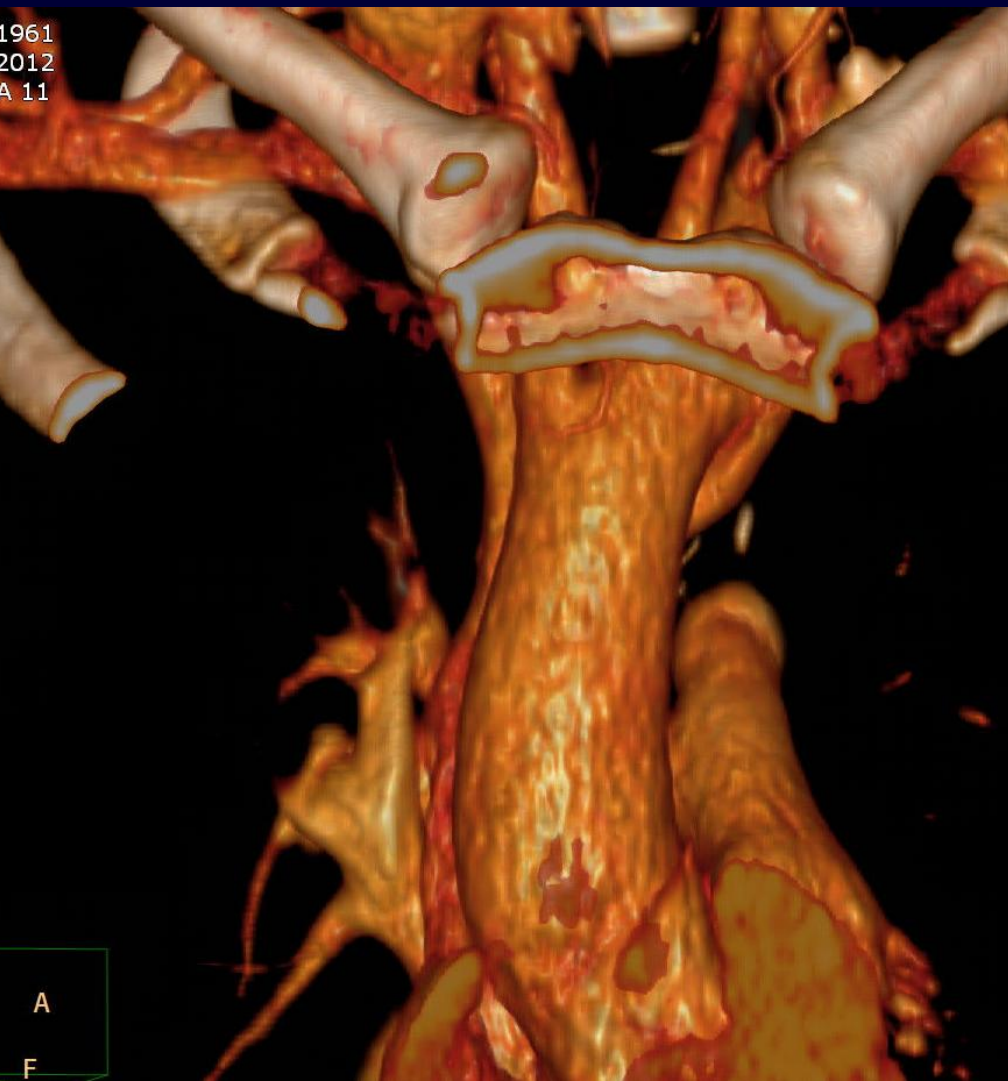

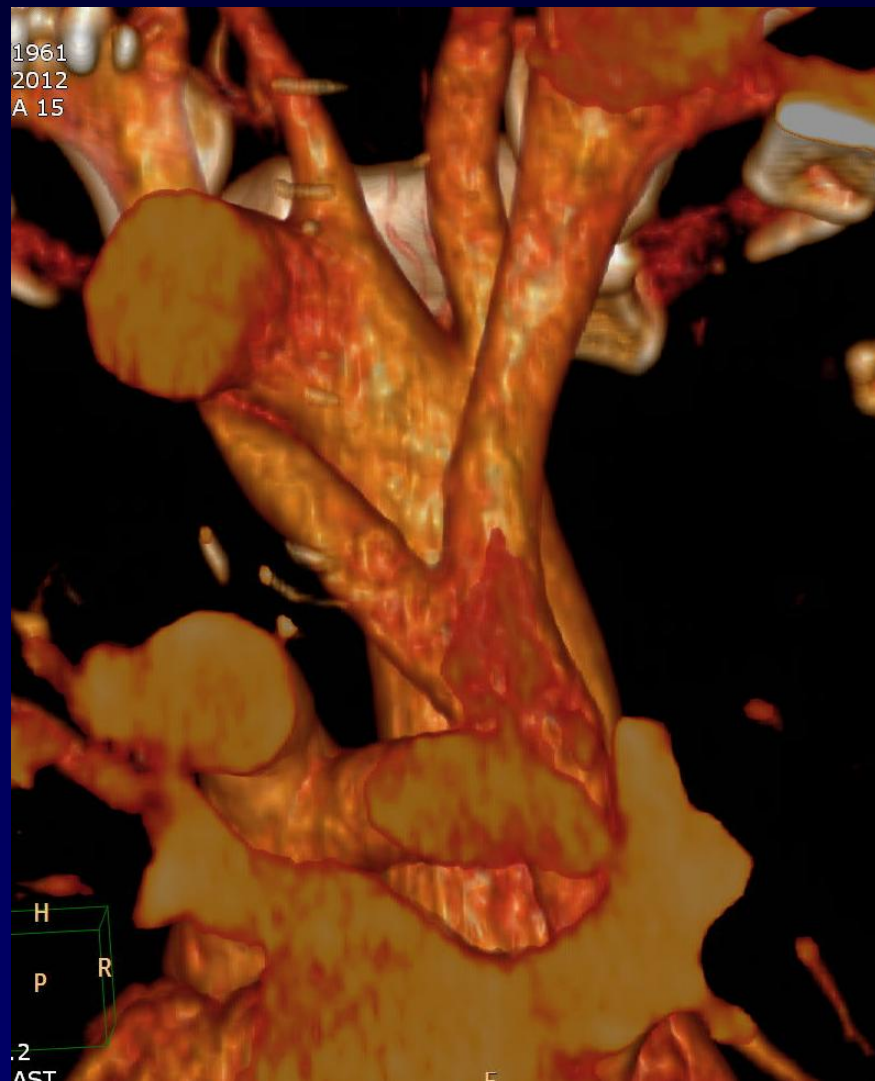

Diagnostic ?



Trajet rétro-aortique du tronc innominé



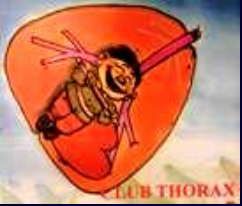

Diagnostic

TVIRA

Isolé ou associé à tétralogie de Fallot

- A l'origine, double anastomose précardinale en avant et en arrière du sac aortique : TVIRA = régression de l'anastomose ventrale